

Critères diagnostiques pour le Syndrome d'Ehlers-Danlos Hypermobile (SEDh)

Cette checklist est destinée aux médecins
de toutes spécialités afin d'être en mesure de diagnostiquer un SEDh
Ce document ne peut être modifié. Il est distribué par The Ehlers-Danlos Society et traduit pas
L'UNSED, Union Nationale des Syndromes d'Ehlers-Danlos, agréée par le Ministère de la Santé.

Nom du patient : _____ Date de naissance : _____ Date de consultation : _____ Évaluateur : _____

Le diagnostic clinique d'un SED hypermobile nécessite la présence simultanée des critères 1 **et** 2 **et** 3.

CRITERE 1 - Hypermobilité articulaire généralisée

Un item sélectionné parmi les suivants :

- ☐ ≥ 6 enfants/adolescents pré-pubères
- ☐ ≥ 5 hommes et femmes pubères jusqu'à 50 ans
- ☐ ≥ 4 hommes et femmes au delà de 50 ans

Score de Beighton : ____/9



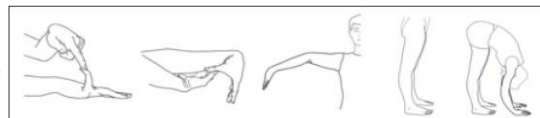

Si le Score de Beighton est un point en dessous du seuil spécifique à l'âge et au sexe, au moins deux des items suivants doivent aussi être sélectionnés pour valider le critère :

- ☐ Pouvez-vous (ou avez-vous déjà pu) placer vos mains à plat sur le sol sans plier vos genoux ?
- ☐ Pouvez-vous (ou avez-vous déjà pu) plier votre pouce pour toucher votre avant-bras ?
- ☐ Lorsque vous étiez enfant, amusiez-vous vos amis en contorsionnant votre corps dans des positions étranges ou pouviez-vous faire le grand écart ?
- ☐ Lorsque vous étiez enfant ou adolescent, avez-vous eu votre épaule ou votre rotule luxée en une ou plusieurs occasions ?
- ☐ Vous considérez-vous comme « désarticulé » ?

CRITERE 2 - Au moins deux des caractéristiques suivantes (A, B, ou C) doivent être présentes

Caractéristiques A (cinq doivent être présents)

- ☐ Peau inhabituellement douce ou veloutée
- ☐ Légère hyperextensibilité cutanée
- ☐ Grandes vergetures inexpliquées sur le dos, les cuisses, la poitrine et/ou l'abdomen chez les adolescents, les hommes, les filles pré-pubères sans antécédent de prise ou perte significative de masse grasseuse ou de poids
- ☐ Papules piézogéniques bilatérales des talons
- ☐ Hernie(s) abdominale(s) récurrente(s) ou multiple(s)
- ☐ Cicatrisation atrophique à au moins deux endroits, sans aspect vraiment papyracées ni dépôt d'hémossidérine comme on peut le voir dans le SED classique
- ☐ Prolapsus pelvien, rectal et/ou utérin chez un enfant, un homme ou une femme nullipare sans antécédent d'obésité morbide ou autre condition médicale connue y prédisposant
- ☐ Chevauchement dentaire et palais haut ou étroit
- ☐ Arachnodactylie, telle que définie ci-après :
 - (i) signe du poignet (signe de Walker) bilatéral
 - (ii) signe du pouce (signe de Steinberg) bilatéral
- ☐ Ratio envergure sur taille ≥ 1,05
- ☐ Prolapsus de la valve mitrale (PVM) léger ou plus marqué, basé sur des critères écho-cardiographiques stricts
- ☐ Dilatation de la racine aortique avec un Z-score > +2

Total de la caractéristique A : ____/12

Caractéristique B

- ☐ Histoire familiale évocatrice avec au moins un proche au premier degré validant les critères actuels de SEDh

Caractéristiques C (au moins un doit être présent)

- ☐ Douleurs musculo-squelettiques d'au moins deux membres, récurrentes quotidiennement pendant plus de 3 mois
- ☐ Douleurs diffuses, chroniques pendant plus de 3 mois
- ☐ Luxations récurrentes des articulations ou franche instabilité articulaire, en l'absence de traumatisme

CRITERE 3 - Tous les prérequis suivants DOIVENT être validés

- 1- Absence de fragilité cutanée inhabituelle, qui devrait conduire à évoquer d'autres types de SED.
- 2- Exclusion d'autres pathologies du tissu conjonctif héritées et acquises, incluant les pathologies auto-immunes rhumatologiques. Chez les patients avec une pathologie du tissu conjonctif acquise (ex: Lupus, polyarthrite rhumatoïde, etc.), un diagnostic additionnel de SEDh nécessite la validation des caractéristiques A et B du Critère 2. Les caractéristiques C du Critère 2 (douleur chronique et/ou instabilité) ne peuvent pas être prise en compte pour diagnostiquer le SEDh dans cette situation.
- 3- Exclusion des diagnostics différentiels associés à une hypermobilité articulaire en raison d'une hypotonie et/ou d'une laxité du tissu conjonctif. Ces diagnostics différentiels incluent notamment (mais pas seulement) les pathologies neuromusculaires (ex : myopathie de Bethlem), d'autres pathologies héréditaires du tissu conjonctif (ex : autres types de SED, syndrome de Loews-Dietz, syndrome de Marfan), et des dysplasies squelettiques (ex : ostéogénèse imparfaite). L'exclusion de ces diagnostics différentiels est basée sur l'histoire de la maladie, l'examen physique, et/ou la biologie moléculaire selon les cas.

Diagnostic : _____